



G. DURAND , S. BOMMART

Homme 22ans

Janv 2005 : pneumothorax gauche drainé

Mars 2005 : pneumothorax droit opéré (résection de bulles apicales, avivement pleural , talcage)

Mai 2005 : pneumothorax gauche opéré (même intervention)



SF : toux rare , pas de dyspnée , qq douleurs thoraciques au moment du sport et lors des changements de temps

Examen : normal

EFR : normale

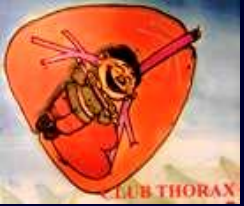

RT





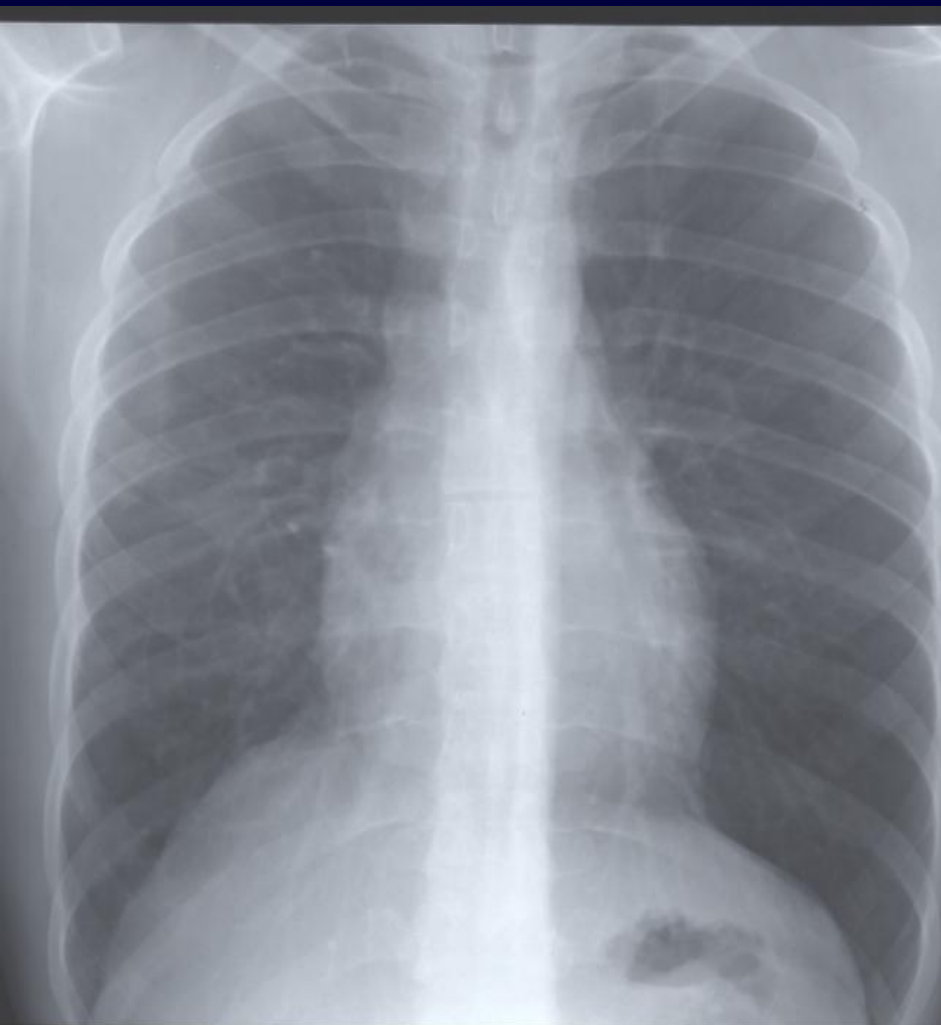

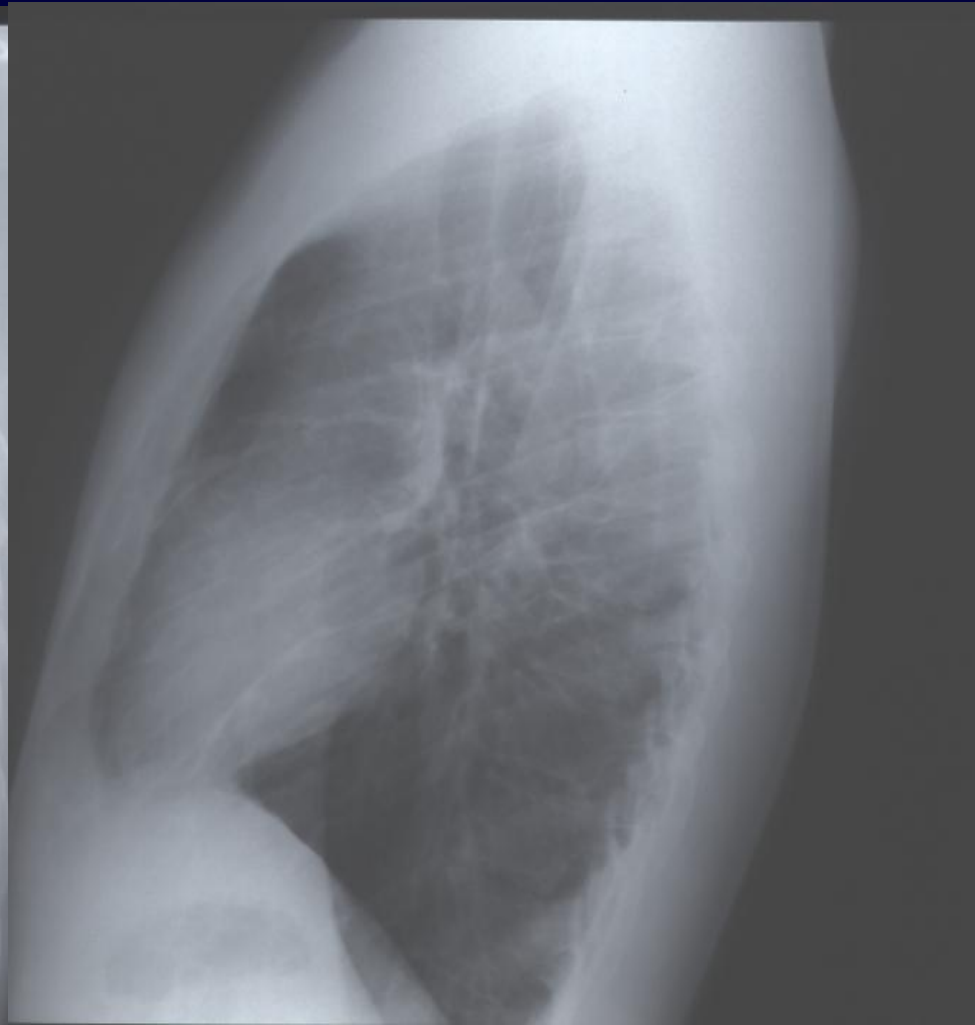

TDM 2012 (idem 2007)







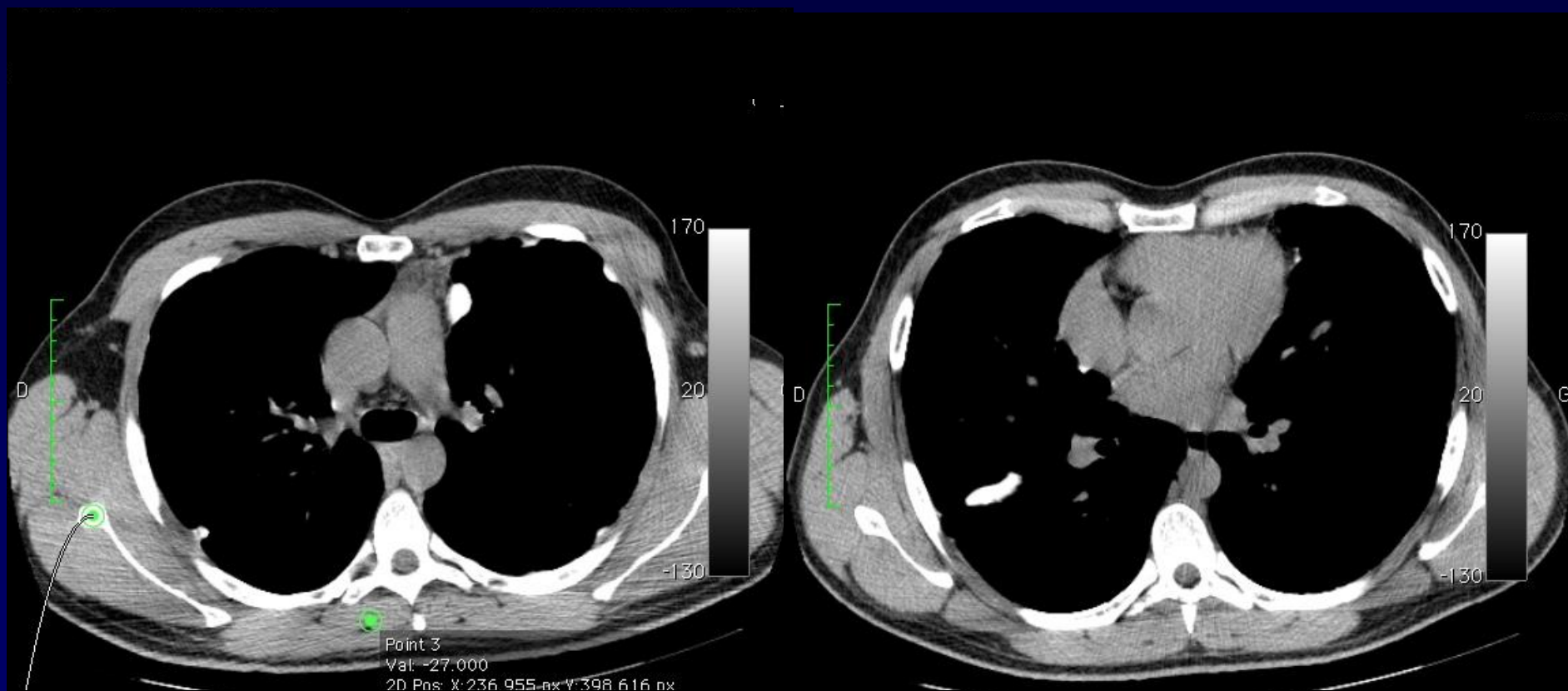

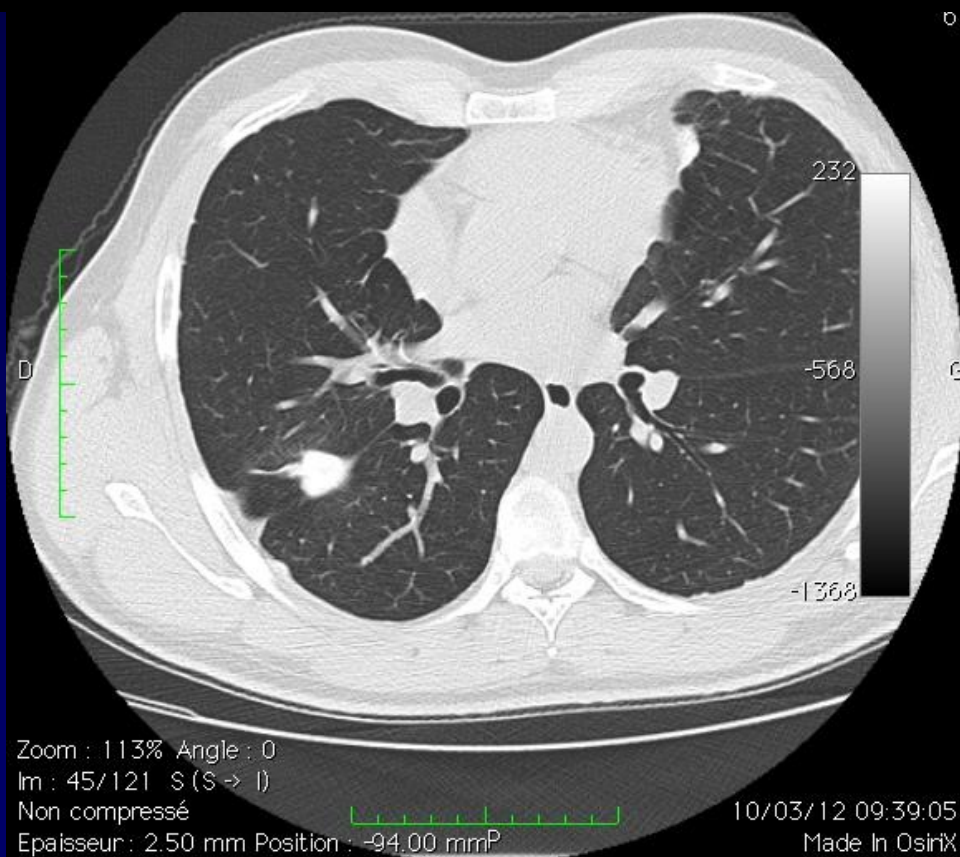

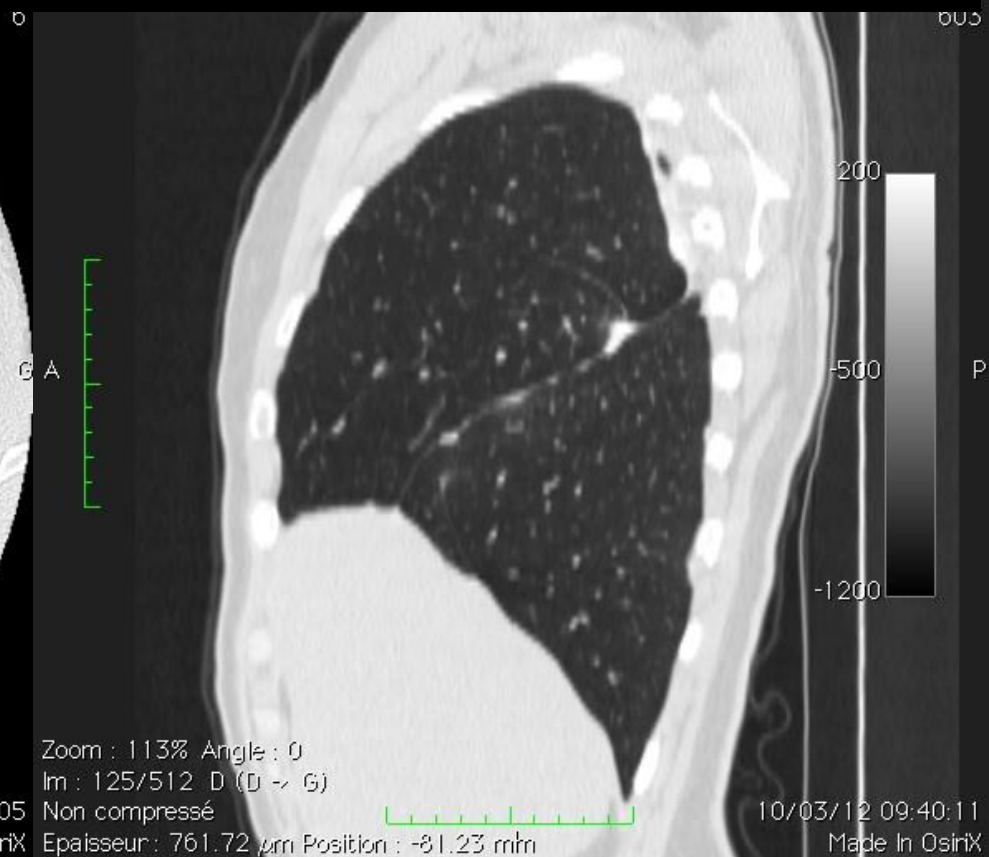

Séquelles du talcage pleural

- Épaississements pleuraux multiples , de taille et de situation variable

Forme plus ou moins nodulaire, de densité élevée spontanément (260HU)

- Pouvant fixer à la TEP



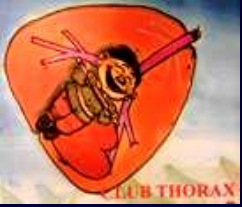

bibliographie

- Fluorodeoxyglucose positron emission tomography and CT after talc pleurodesis
B.H Kwek and all
Chest 2004 ;125 : 2356-2360
- Thoracoscopy talc poudrage : a 15-year experience
JRM de Campos and all
Chest 2001 ;119 : 801-806